BENS
SUPER SPECIALITY CLINIC

NUTEMA
HOSPITAL

PARATHYROID

TO BE SHOWN TO THE PATIENT

WHAT IS PARATHYROID

TO BE SHOWN TO THE PATIENT



PARATHYROID - PRE SURGERY

“रोगी बिना सहायता के चलने में असमर्थ था।”

“The patient was unable to ambulate without assistance.”





DR. SUDHI A. KAMBOJ



CLICK HERE TO WATCH THE VIDEO

POST SURGERY

“सर्जरी के बाद मरीज की प्रतिक्रिया में सुधार देखने को मिला।”

“FOLLOWING SURGERY, THE PATIENT SHOWED IMPROVED RESPONSES.”



POST SURGERY

“सर्जरी के बाद मरीज की प्रतिक्रिया में सुधार देखने को मिला।”

“FOLLOWING SURGERY, THE PATIENT SHOWED IMPROVED RESPONSES.”



DR. SUDHI A. KAMBOJ

POST SURGERY

“सर्जरी के बाद मरीज की प्रतिक्रिया में सुधार देखने को मिला।”

“FOLLOWING SURGERY, THE PATIENT SHOWED IMPROVED RESPONSES.”



CLICK HERE TO WATCH THE VIDEO

PARATHYROID - 2ND PATIENT

“PATIENT WITH PARATHYROID DISEASE HAD LOW BONE DENSITY, MULTIPLE FRACTURES, AND WAS UNABLE TO WALK WITHOUT ASSISTANCE.”

“पैराथायरॉइड की समस्या से पीड़ित मरीज की हड्डियों का घनत्व कम था, कई फ्रैक्चर थे और वह बिना सहायता के चलने में असमर्थ था।”



CLICK HERE TO WATCH THE VIDEO



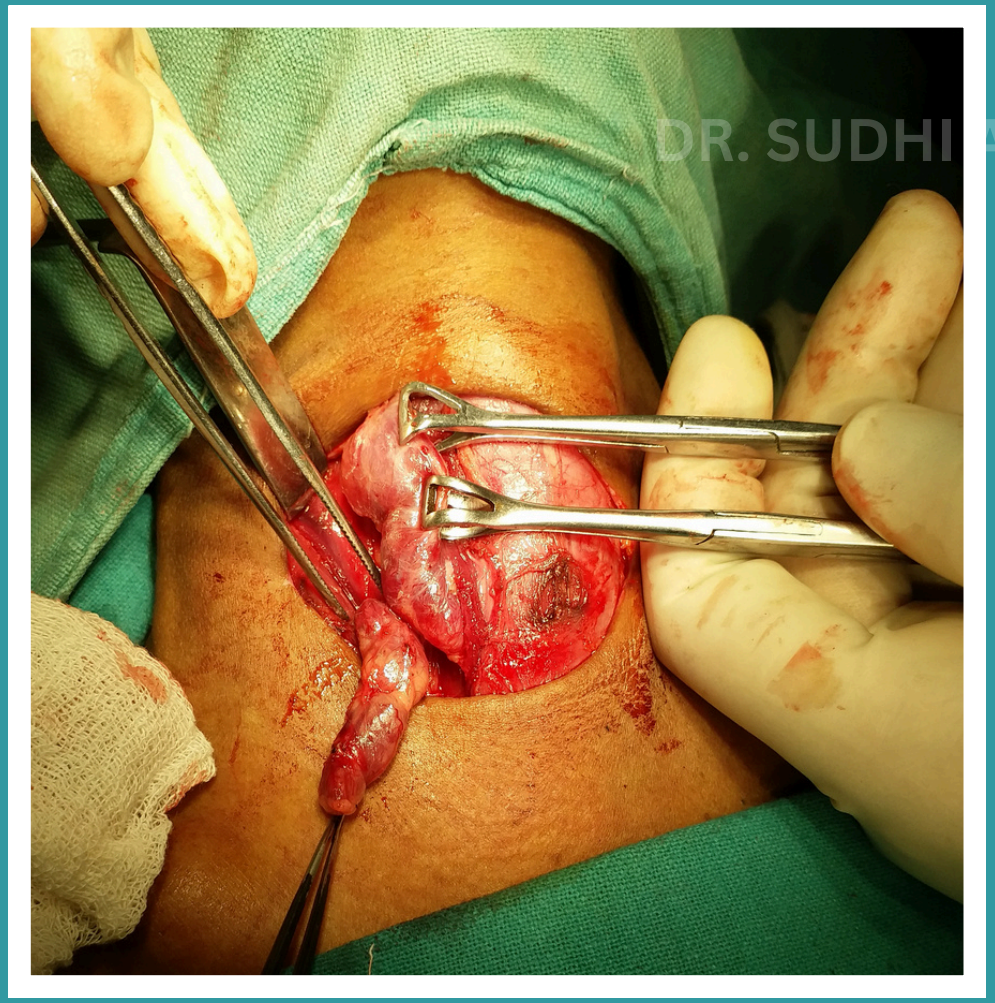
“पैराथायरॉइड की समस्या से पीड़ित मरीज की हड्डियों का घनत्व कम था, कई फ्रैक्चर थे और वह बिना सहायता के चलने में असमर्थ था।”





DR. SUDHIA. KAMBOJ

SURGERY


DR. SUDHI A. KAMBOJ



POST SURGERY





AFTER RECOVERY
PATIENT FEEDBACK



CLICK HERE TO WATCH THE VIDEO

PARATHYROID - 3RD PATIENT

PARATHYROID



PARATHYROID



PARATHYROID - PRE/POSTS

PARATHYROID - PRE/POSTS

PRE



POST



DR. SUDHI A. KAMBOJ

PARATHYROID - PRE/POSTS

PRE



POST



DR. SUDHI A. KAMBOJ

PARATHYROID - PRE/POSTS

PRE



POST



DR. SUDHI A. KAMBOJ